PROTOCOL VERMOEDEN ACUTE ISCHEMISCHE BEROERTE (CVA/TIA)





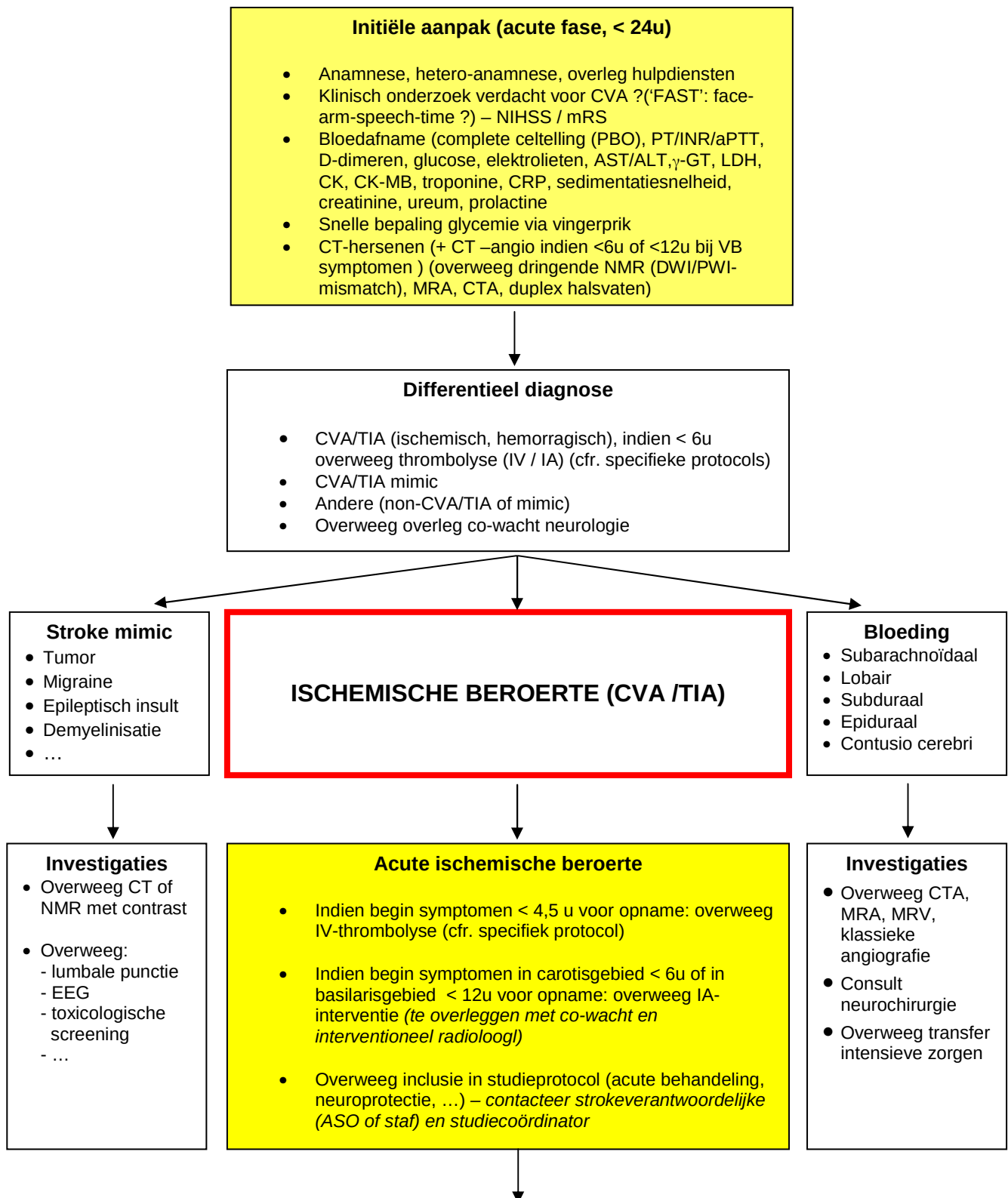

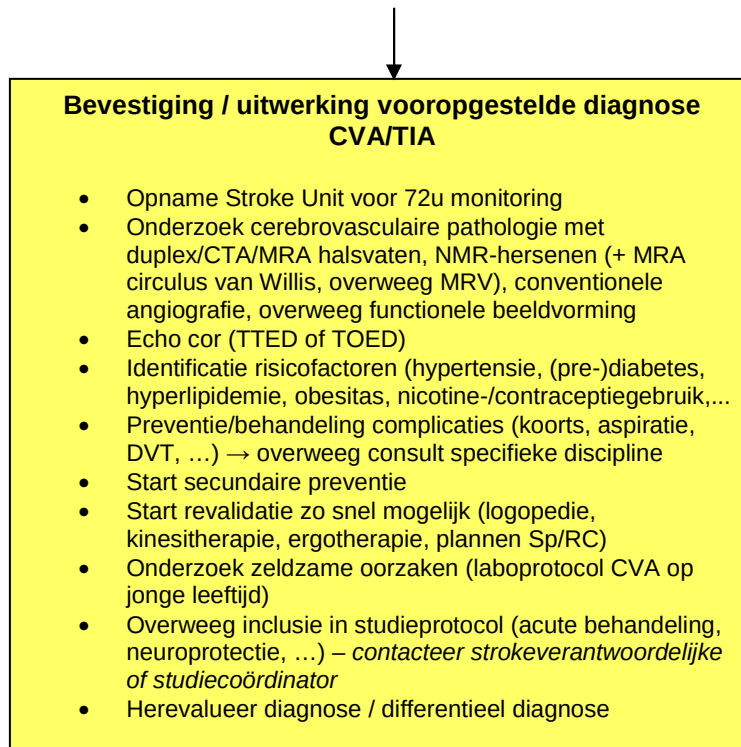

CVA subtypering				
CVA type	Thrombo-embolisch	Large vessel	Small vessel (lacunair)	Andere
Bron / lokalisatie	Embolen uit linker hartzijde, uit grote vaten, paradoxaal of cryptogeen	Atherosclerose A. carotis, A. cerebri media of vertebrobasilair	Lenticulostriatale, thalamogeniculate, hersenstam of cerebellaire vaten	Variabele plaatsen (uni- of multifocaal)
Mechanisme	Emboligeen	Hemodynamisch, emboligeen van arterie naar arterie	Thrombose in situ (lipohyalinose)	Arteriële dissectie, vasculitis, cerebrale sinusthrombose, migraineus infarct, infectieus, erfelijk, metabool, toxisch

Afkortingen: MRA: MR-angiografie, MRV, MR-venografie, CTA: CT-angiografie, DWI: diffusie gewogen beelden, PWI: perfusie gewogen beelden, TTED: transthoracale echo doppler, TOED: transoesofagale echo doppler, DVT: diepe veneuze thrombose